



Межрегиональное Общество
Детских Кардиохирургов
Общество специалистов по врожденным порокам сердца

Ультразвуковая палитра неоплазм в сердце плода и ребенка

Дюжикова А.В., Богданов В.Н., Филоненко А.В., Живова Л.В.,
Ростов-на-Дону

5-й Всероссийский съезд

детских кардиохирургов и специалистов
по врожденным порокам сердца



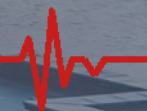

Исследование первичный неоплазм

Цель исследования

- Представить разнообразный ультразвуковой спектр изображений неоплазм у плодов и детей

Материалы и методы

- Выявление неоплазмы
- Характеристика(кол-во, рост, расположение, наличие обструкции, эхогенность)
- Сопоставление с общеизвестной УЗ описательной картиной и постановка УЗ диагноза



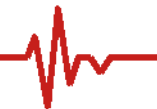

Первичная опухоль сердца в зависимости от ее расположения в камерах сердца

Межрегиональное Общество
Детских Кардиохирургов
Общество специалистов по врожденным порокам сердца

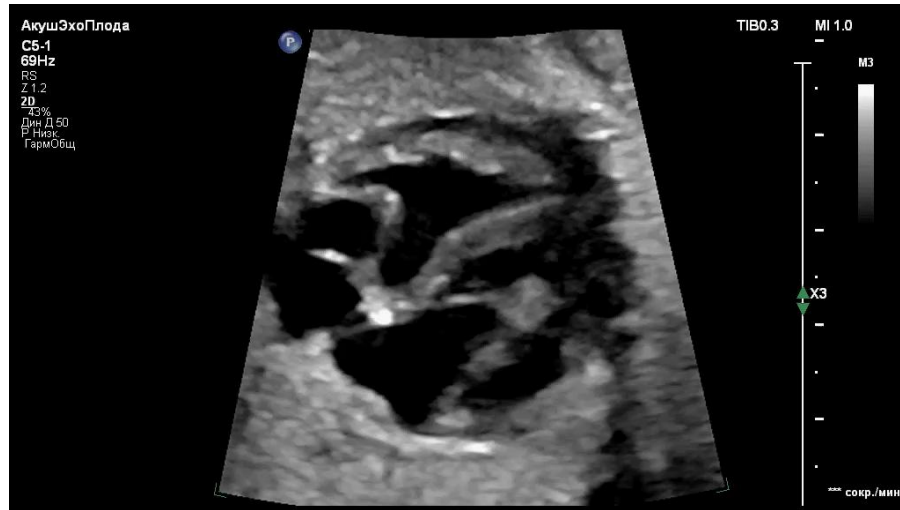

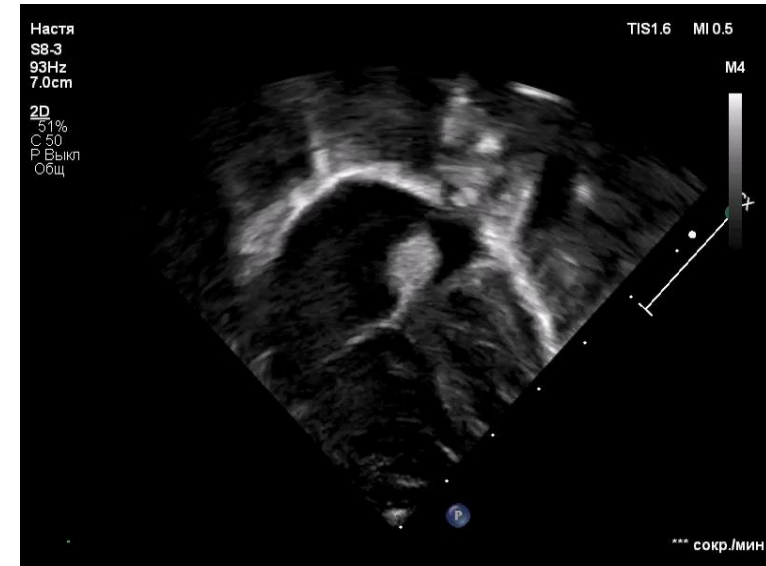

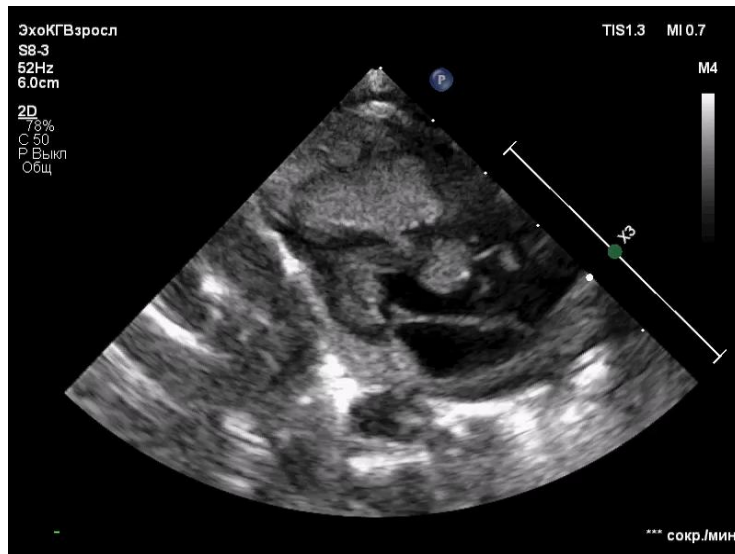

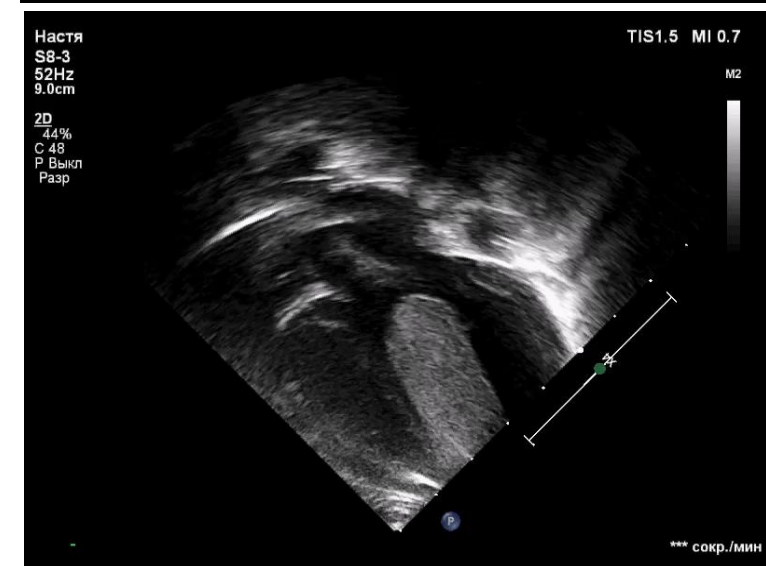

5-й Всероссийский съезд

детских кардиохирургов и специалистов
по врожденным порокам сердца



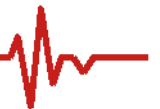

- Без обструкции клапана



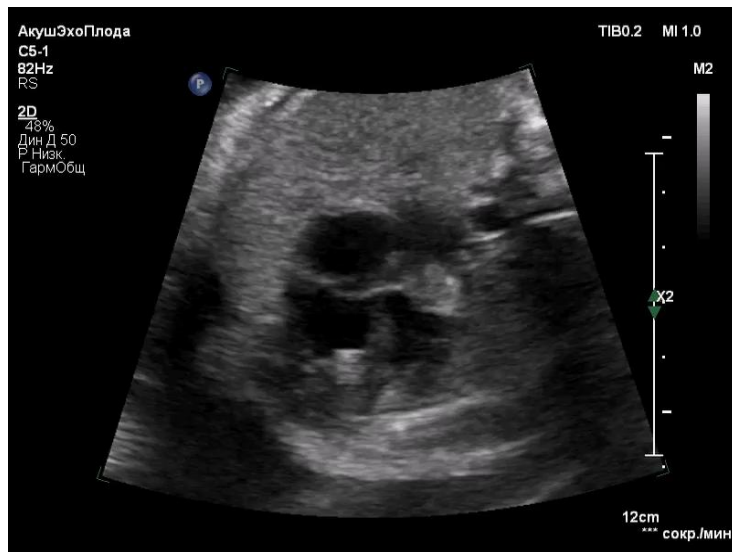

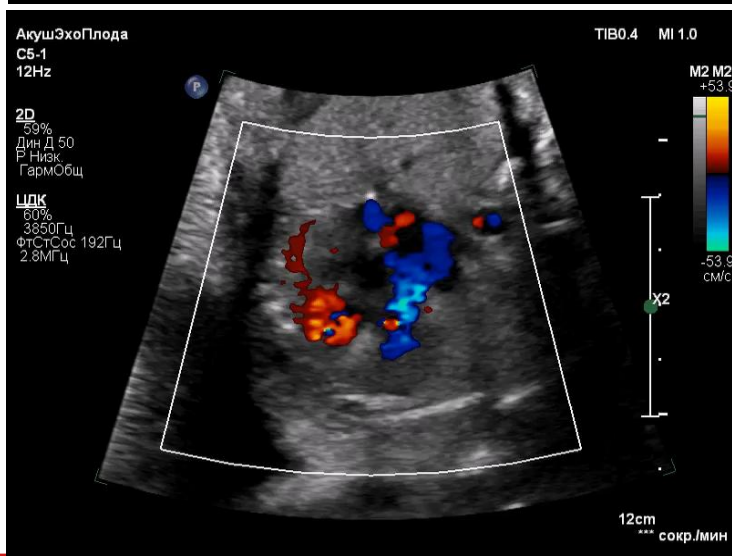

- С обструкцией клапана



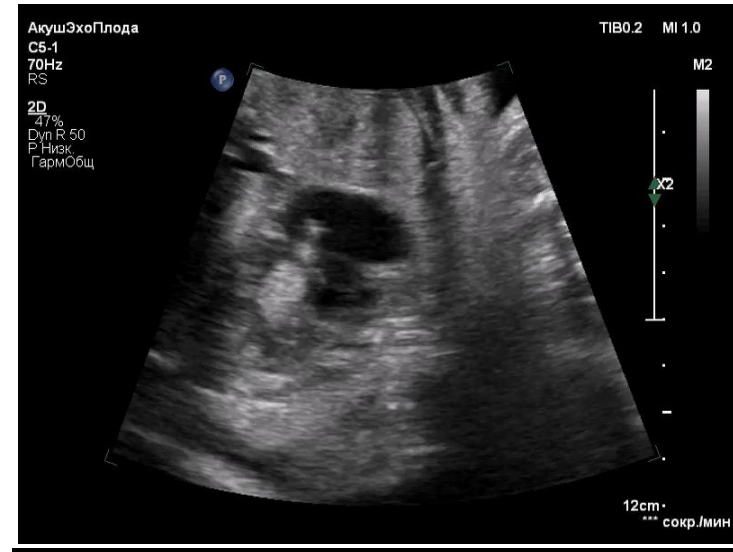

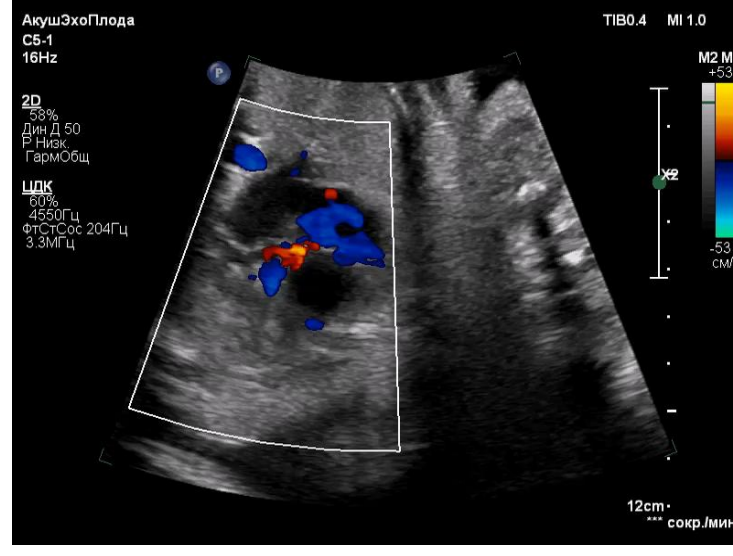

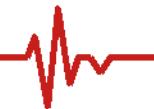

С регрессией



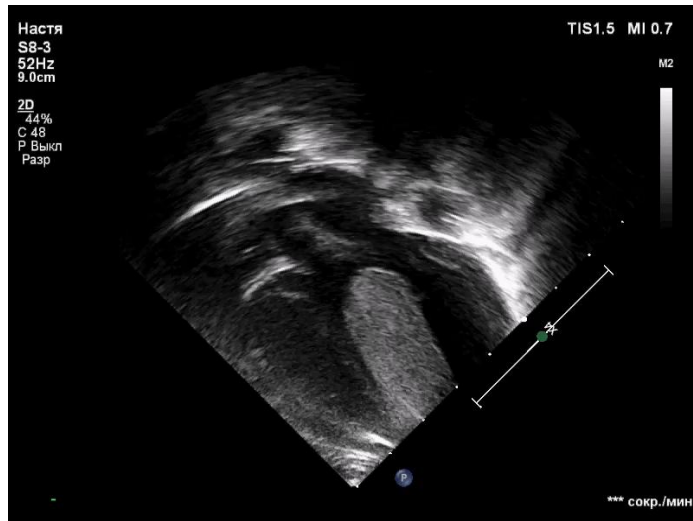

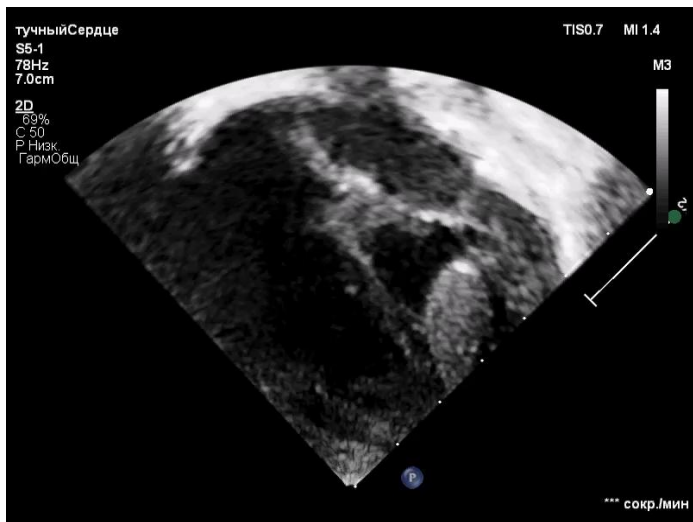

Без регрессии



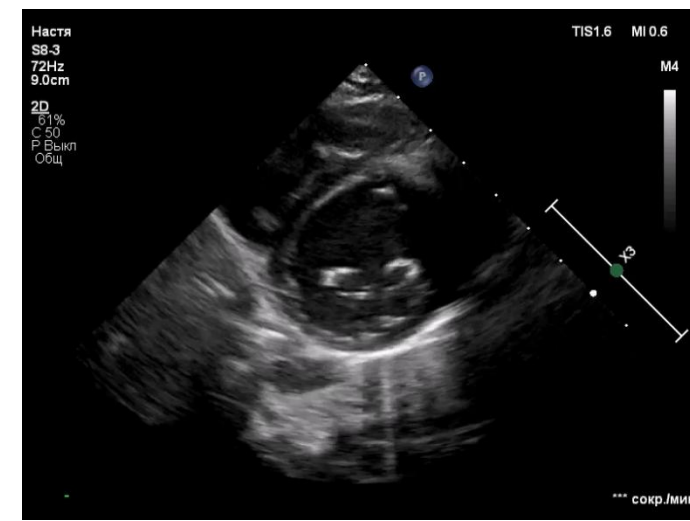

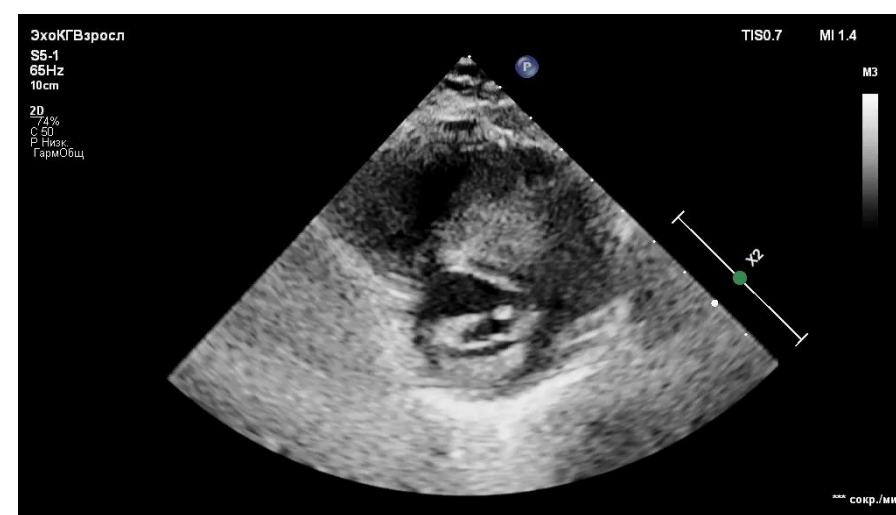

Межрегиональное Общество
Детских Кардиохирургов
Общество специалистов по врожденным порокам сердца

5-й Всероссийский съезд

детских кардиохирургов и специалистов
по врожденным порокам сердца





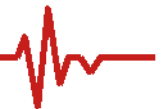

Межрегиональное Общество
Детских Кардиохирургов
Общество специалистов по врожденным порокам сердца

Экзогенный рост

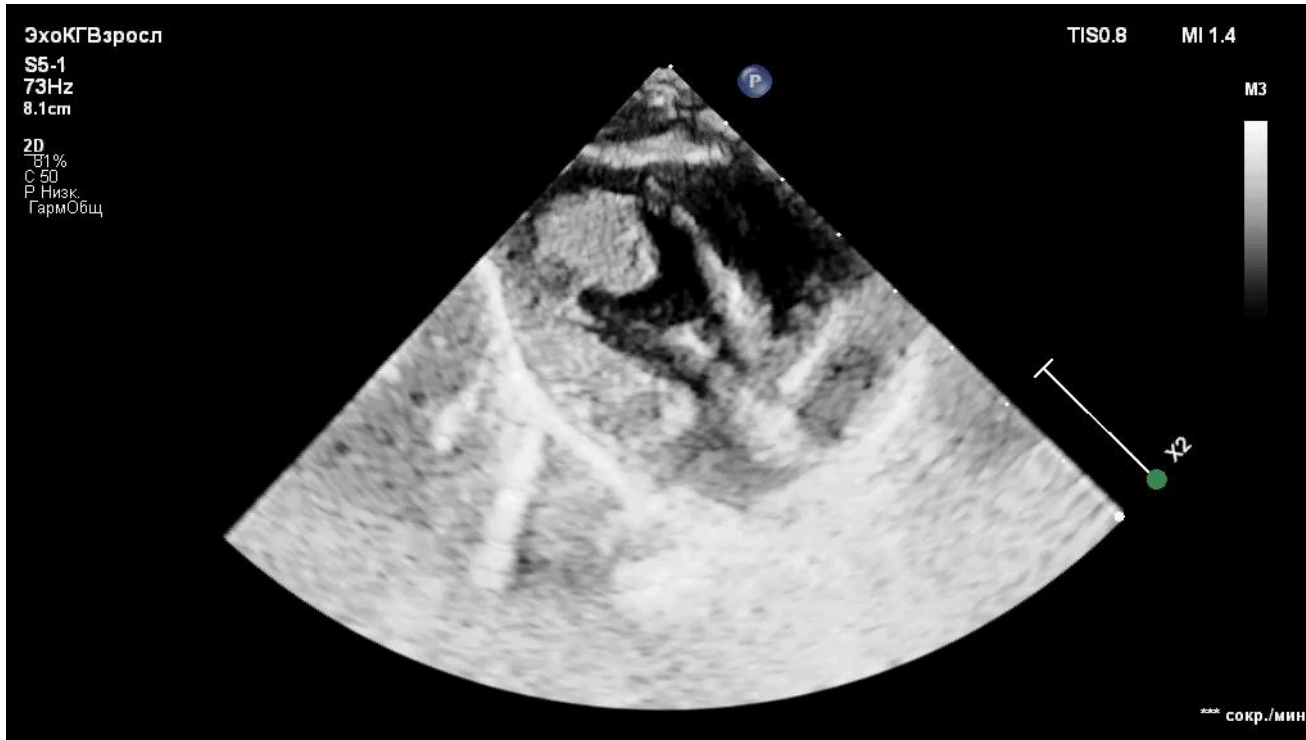

Эндогенный рост



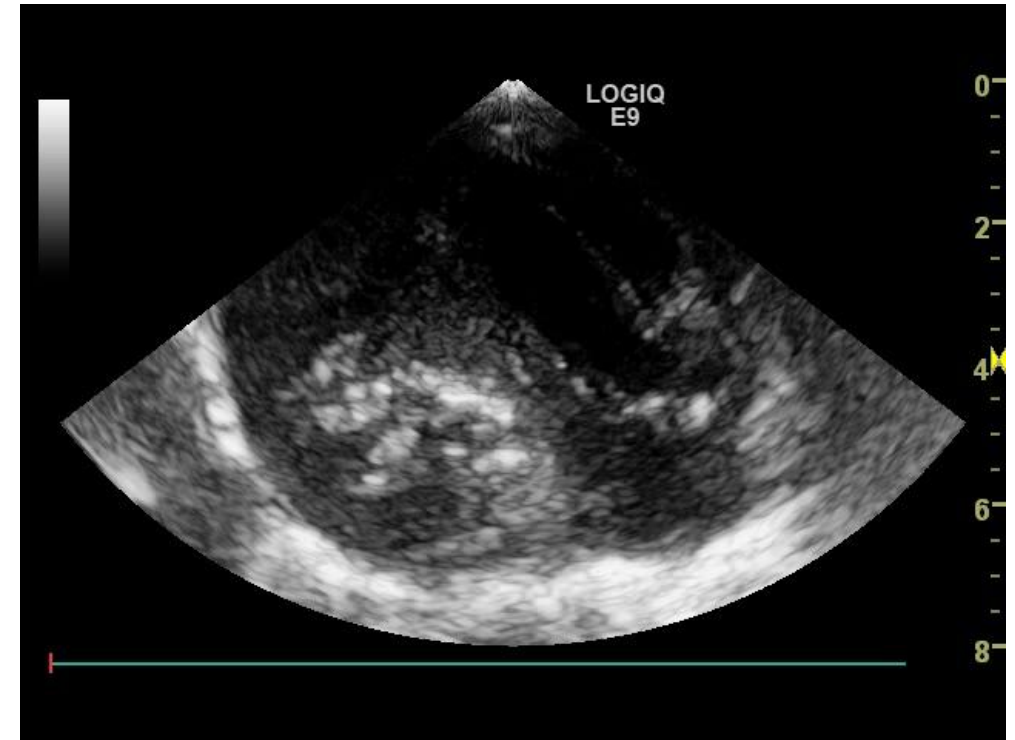

5-й Всероссийский съезд

детских кардиохирургов и специалистов
по врожденным порокам сердца



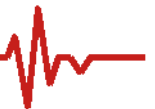

Межрегиональное Общество
Детских Кардиохирургов
Общество специалистов по врожденным порокам сердца

первичная



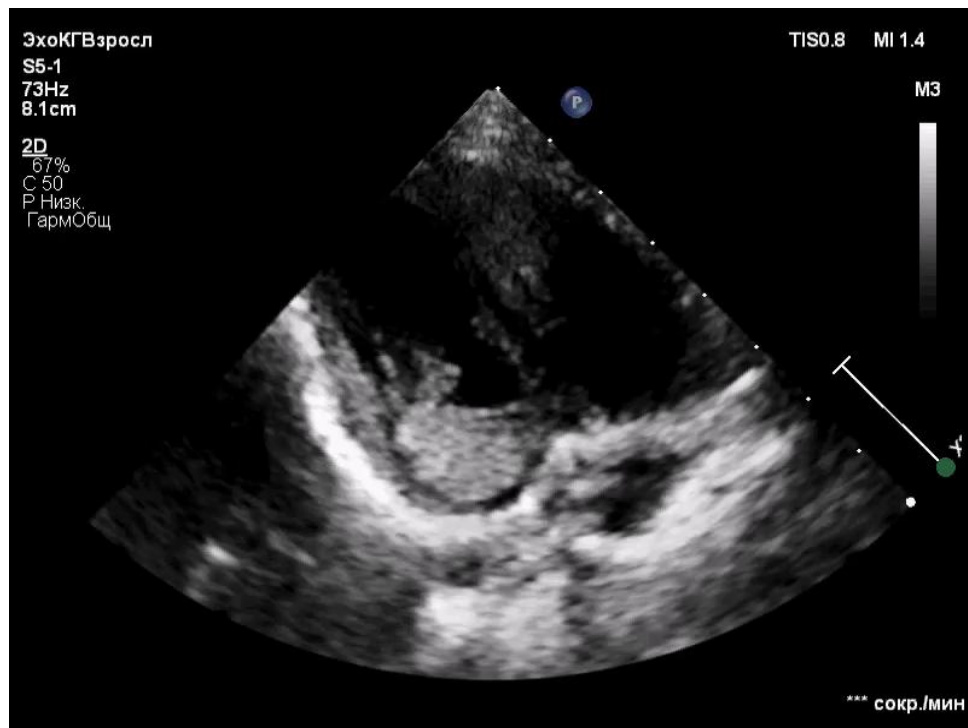

Вторичная, mts



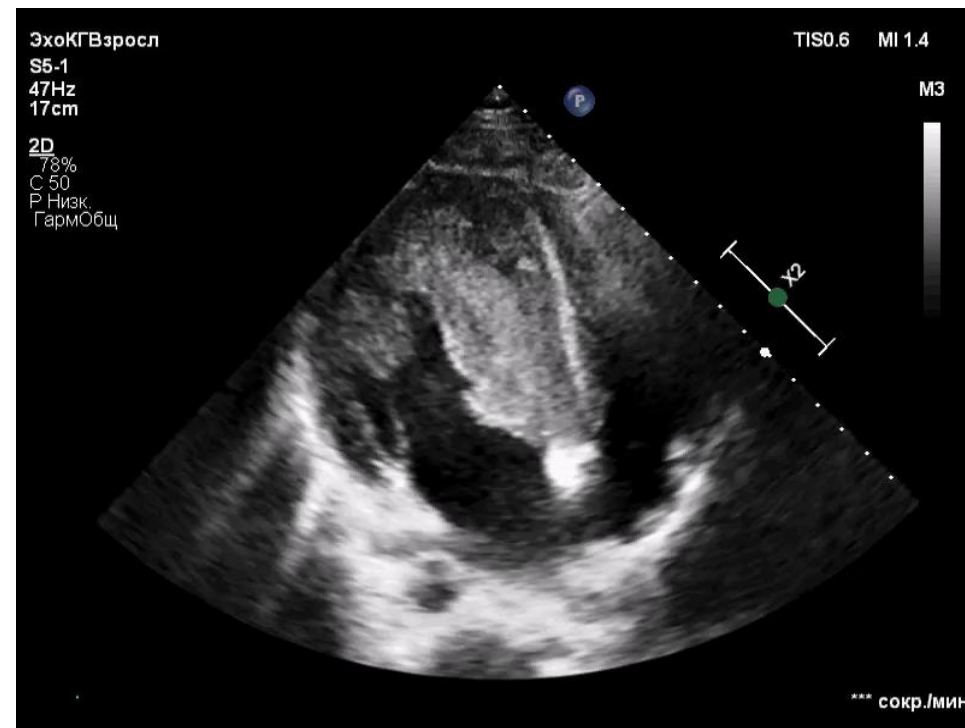

5-й Всероссийский съезд

детских кардиохирургов и специалистов
по врожденным порокам сердца



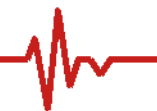

Выводы:

ТТЭ исследование позволяет визуализировать
неоплазму сердца и провести дифференциальную
диагностику.

